

OPHTALMO EN DUO

Rencontres & échanges pluridisciplinaires



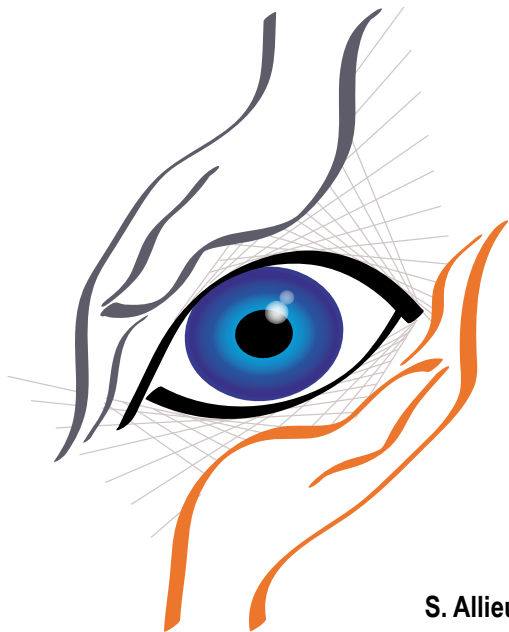

2^{ème} édition

PATHOLOGIES VASCULAIRES

19 mai 2017

Domaine dÔ
MONTPELLIER

Organisateurs

S. Allieu, S. Navarre & C. Rohart

Présidents

G. Chaîne & A. Gaudric

Conférenciers

X. Ayrygnac (Montpellier), S. Bidot (Paris), T. Busetto (Montferrier-sur-Lez), G. Chaîne (Bobigny), C. Creuzot-Garcher (Dijon), V. Daien (Montpellier), P. Fesler (Montpellier), A. Gaudric (Paris), L. Jeanjean (Nîmes), L. Kodjikian (Lyon), A.L. Moncriol (Montpellier), M. Paques (Paris), O. Rebollo (Montferrier Sur Lez), V. Soulier-Sotto (Montpellier), C. Zagroun (Montpellier)

Plus d'informations

ANT Congrès - 154, av. de Lodève - 34070 Montpellier - Tél. : 04 67 10 92 23

Email : ophtalmo-duo2017@ant-congres.com

www.ophtalmoenduo.fr



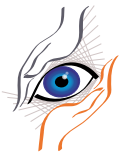

PRÉPROGRAMME

- 19 mai 2017 -

08.30 **Accueil**

SESSION PATHOLOGIES ARTERIELLES

- 09.00 De l'aorte à l'artère centrale : Anatomie et Imagerie
- 09.10 Echodoppler des vaisseaux du cou
- 09.20 Amaurose transitoire : guidelines
- 09.30 Etude montpelliéraine sur l'OACR : 1^{ers} résultats
- 09.40 Cardiopathies emboligènes / Bilan cardiologique des occlusions artérielles rétiniennes

09.50 **TABLE RONDE**

Occlusions artérielles rétiniennes et choroïdiennes
Rôle de l'ophtalmologiste, du neurologue, du cardiologue, de l'interniste
Quelle prise en charge ? Quelle proposition interventionnelle ?

10.30 **Pause café**

- 11.00 Les urgences vasculaires que l'ophtalmologiste doit reconnaître
- 11.10 Maladie de Eales : une entité clinique ou un diagnostic d'élimination
- 11.20 Conférence : Pathologies des capillaires rétiniens

SESSION HYPERTENSION ARTERIELLE

- 11.35 Le patient hypertendu : atteintes pré-cliniques d'organes cibles et continuum cardiovasculaire
- 11.45 Macroanévrismes artériels rétiniens
- 11.55 Micro-vascularisation rétinienne : bio-marqueur des risque cardio-vasculaire ?

12.05 **TABLE RONDE**

Quand demander un fond d'œil ? Quelle classification pour se comprendre ?
Intérêt de la communication cardiologue – ophtalmologiste

12.30 **Déjeuner**

SESSION THROMBOSES VEINEUSES

- 14.00 Thromboses veineuses type A et type B
- 14.15 Apport de l'angiographie traditionnelle et des nouvelles imageries (angio-oct, grand champ) dans les thromboses veineuses
- 14.30 Risque néovasculaire dans les OVR
- 14.40 Hypertonie et thromboses veineuses
- 14.55 Oedème maculaire dans les OVR : arbre décisionnel
- 15.10 Le laser dans les thromboses veineuses : indications, modalités pratiques de réalisation
- 15.20 Le bilan général des thromboses veineuses

15.30 **TABLE RONDE** Thromboses veineuses

Cas cliniques – Que dire au patient ? Les défis interventionnels

16.00 **Verre de l'amitié**